

Zuweisung zur histo-pathologischen Untersuchung

Steierm. Krankenanstaltengesellschaft m.b.H.

Landeskrankenhaus Graz II, Standort West, Institut für Pathologie

Vorstand: Prim. Univ.-Prof. Dr. Sigurd F. Lax

8020 Graz, Göstinger Straße 22, Tel.: (0316) 5466 – 5502, DaMe: KAGES183

E-Mail: pathologie@lkh-graz2.at



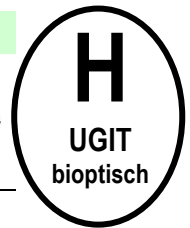

Patientendaten: (Etikett oder Pflichtfelder★)

Zuweiserdaten: (Pflichtfelder★)

Felder für Patho

AZ.:		Stempel/Name von LKH/Abt./Arzt★:	
Familienname★:		Bitte freilassen für E-Nummern	
Vorname★:			
Frühere Name (Geburtsname/Mädchenname):			
Geschlecht★: SV-Nr★: Geburtsdatum★:		Zuständiger Arzt★: Tel. Nebenstelle★:	
☐ ♂ / ☐ ♀ ____ . ____ . ____		Amb / Stat★: Vers.: Gebührenklasse★:	
☐ amb / ☐ stat		☐ A / ☐ S	

Materialdaten: (Pflichtfelder★)

Gewinnung (PE, endoskop. Abt.)★	Organgebiet: Unterer Gastro-intestinaltrakt
Entnahmedatum:	Sonstige Lokalisation★:

☐ Ileum / ☐ Colon / ☐ Rektum / ☐ Anus

Wünsche:
☐ CITO ☐ Rückruf unter

L-Code: Sek

Foto ☐ / Einfrieren ☐

Fixiert um

Aufgeschnitten um

Klinische Angaben:

Kurzangaben zum UGIT:

Verdachtsdiagnosen, bisherige Therapie, Fragestellung:	Abdominelle Beschwerden seit: Medikamenteneinnahme (derzeit, vor kurzem): ☐ NSAR? ☐ Antibiotika? ☐ CED-Therapie?		
	<table border="0"> <tr> <td> ☐ Diarrhoe ☐ Anämie / Blutung / Meläna ☐ CED bekannt ☐ Verdacht auf CED </td> <td> Endoskopie: ☐ Diffus ☐ segmental ☐ fokal </td> </tr> </table>	☐ Diarrhoe ☐ Anämie / Blutung / Meläna ☐ CED bekannt ☐ Verdacht auf CED	Endoskopie: ☐ Diffus ☐ segmental ☐ fokal
☐ Diarrhoe ☐ Anämie / Blutung / Meläna ☐ CED bekannt ☐ Verdacht auf CED	Endoskopie: ☐ Diffus ☐ segmental ☐ fokal		

Probenbezeichnung im Detail:

Entnahmeort / Anzahl der Proben / Kurzbeschreibung:

	1. 2. 3. 4. 5. 6. 7. 8.
--	--

